Mon VETO Mobile

Laure Boujard - Docteure Vétérinaire

Diplômée de l'Ecole Nationale Vétérinaire de Nantes et de la Faculté de Médecine de Nantes
Certificat d'Etude Approfondie Vétérinaire de Médecine Interne des Animaux de Compagnie

contact@monvetomobile.fr - www.monvetomobile.fr

COMPTE RENDU ECHOGRAPHIE CARDIAQUE ET RENALE

DATE : 25-09-2025

PROPRIETAIRE : DROUOT **transpondeur : 250269591770415**

ANIMAL : CT, YGGDRASIL **race : MAINE COON** **âge : 1an** **M** **P=7.3kg**

Motif :

Echographie de dépistage de CMH et maladie polykystique.

Ce jour :

Auscultation cardio respiratoire sans anomalie

FC= 200bpm

FR= 50mpm

Poult fémoral frappé et concordant.

Mode Bidimentionnel / Temps-Mouvement

- ✓ **Examen des ventricules :**
  - Diamètre ventriculaire en systole et en diastole dans les normes
  - Epaisseur des parois ventriculaires dans les valeurs usuelles
  - Aucune anomalie visible des piliers ventriculaires
  - Bombement septal vers le ventricule droit
  - Epaisseur du SIV dans les valeurs usuelles
  - Absence de communication interventriculaire

- ✓ **Examen des atria :**
  - Atrium gauche de taille normale (AG/Ao=14.0/13.2=1.32)
  - Atrium droit de taille normale
  - Absence d'anomalie du septum interatrial

Laure Boujard - Docteure Vétérinaire
Diplômée de l'Ecole Nationale Vétérinaire de Nantes et de la Faculté de Médecine de Nantes
Certificat d'Etude Approfondie Vétérinaire de Médecine Interne des Animaux de Compagnie
Mon VETO Mobile
contact@monvetomobile.fr - www.monvetomobile.fr

- ✓ **Examen des chambres de chasse, du tronc pulmonaire et des 2 artères pulmonaires et de l'aorte :**
  - Chambre de chasse du VD et du tronc pulmonaire sans anomalie (TP/Ao=11.4/11.3=1.01)
  - Chambre de chasse du VG sans anomalie
- ✓ **Examen des valves mitrale et tricuspidienne :**
  - Appareil valvulaire mitral sans anomalie échographiquement visible
  - Appareil valvulaire tricuspidien sans anomalie échographiquement visible
- ✓ **Autres observations :**
  - Absence de thrombus observé ce jour
  - Absence d'epanchement péricardique et pleural
  - Electrocardiogramme concomitant à l'examen : rythme sinusal, FC =220bpm

Aspect Temps-Mouvement

(Moyennes réalisées sur 3 mesures)

	SIVd =	6.0mm	**VGd =**	20.3mm	**PLVGd =**	5.7mm
	SIVs =	8.2mm	**VGs =**	13.0mm	**PLVGs =**	9.2mm
	FR =	35%	**FE =**	68%		

Aspect Doppler

Doppler pulmonaire	Vmax pulmo= 0.84m/s Flux transpulmonaire laminaire / Vmax dans les VU Reflux : néant
Doppler aortique	Vmax Ao= 0.81m/s Flux transaortique laminaire / Vmax dans VU Reflux : néant
Doppler Mitral	Vmax Em = 0.64m/s Reflux : néant
Doppler Tricuspide	Vmax Et = 0.62m/s Vmax At = 0.45m/s Reflux : néant

Appareil uro-génital :

Mon VETO Mobile

Laure Boujard - Docteure Vétérinaire

Diplômée de l'Ecole Nationale Vétérinaire de Nantes et de la Faculté de Médecine de Nantes
Certificat d'Etude Approfondie Vétérinaire de Médecine Interne des Animaux de Compagnie

contact@monvetomobile.fr - www.monvetomobile.fr

Reins : aucune anomalie échographiquement visible, les deux reins sont symétriques, les bords sont lisses et régulier. La délimitation corticomédullaire est bonne, absence de pyelectasie.

Droit : (5.5x3.1cm)

Gauche : (5.3x2.9cm)

CONCLUSION :

Absence d'anomalie échographique observée ce jour.
Tachycardie probablement liée au stress.
Les épaisseurs des parois du ventricule sont les valeurs maximales hautes, l'alignement n'est jamais optimal et les valeurs sont probablement un peu surestimée.

IMAGES :

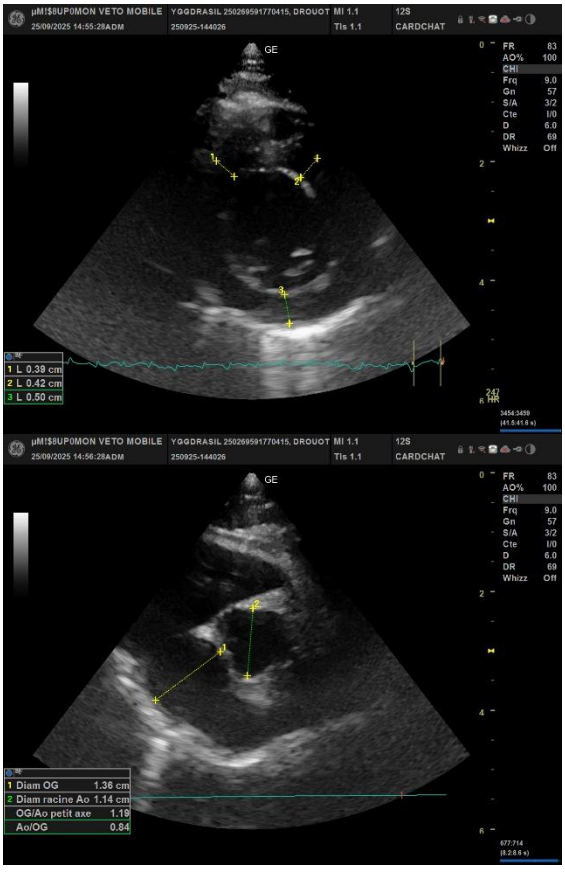

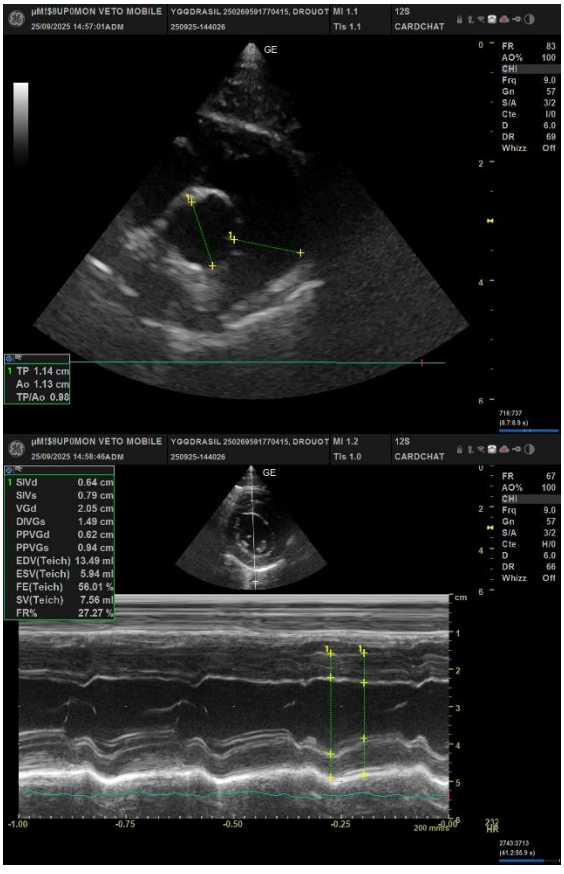

Laure Boujard - Docteure Vétérinaire

Diplômée de l'Ecole Nationale Vétérinaire de Nantes et de la Faculté de Médecine de Nantes
Certificat d'Etude Approfondie Vétérinaire de Médecine Interne des Animaux de Compagnie

Mon VETO Mobile

contact@monvetomobile.fr - www.monvetomobile.fr

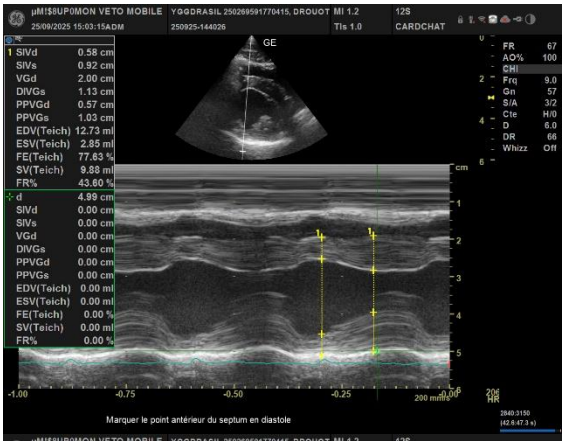

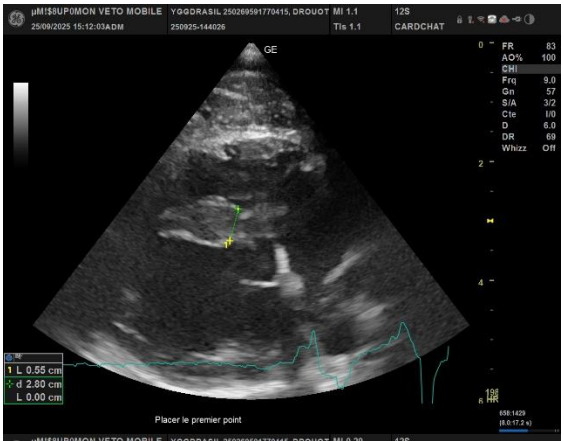

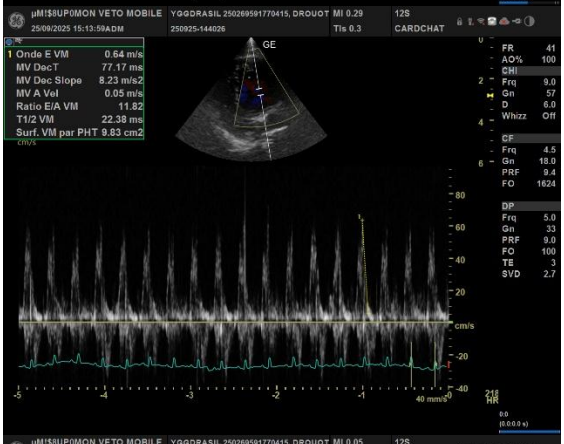

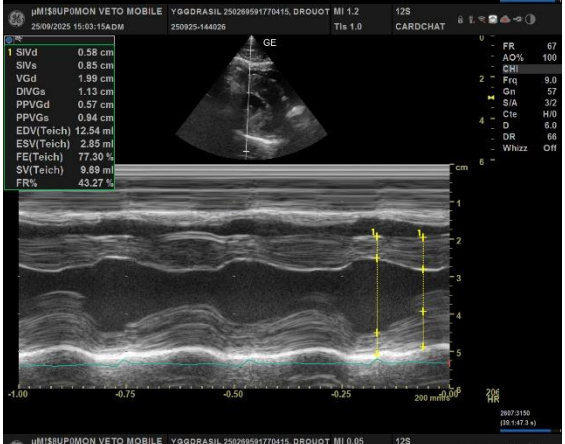

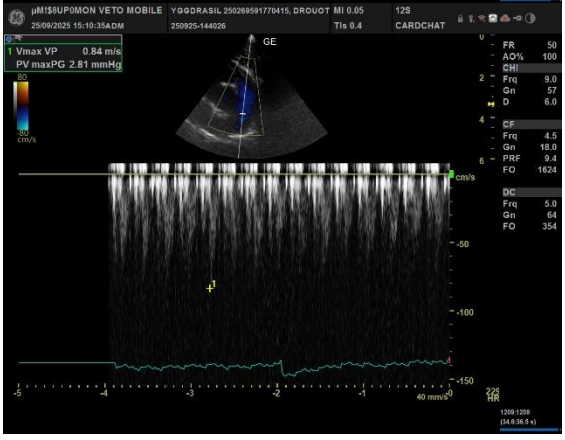

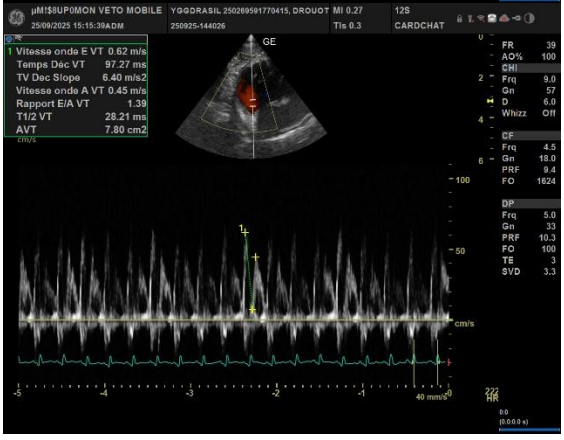

Mon VETO Mobile

Laure Boujard - Docteure Vétérinaire

Diplômée de l'Ecole Nationale Vétérinaire de Nantes et de la Faculté de Médecine de Nantes
Certificat d'Etude Approfondie Vétérinaire de Médecine Interne des Animaux de Compagnie
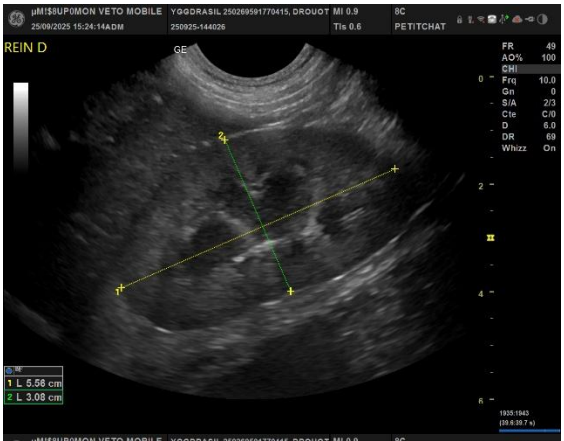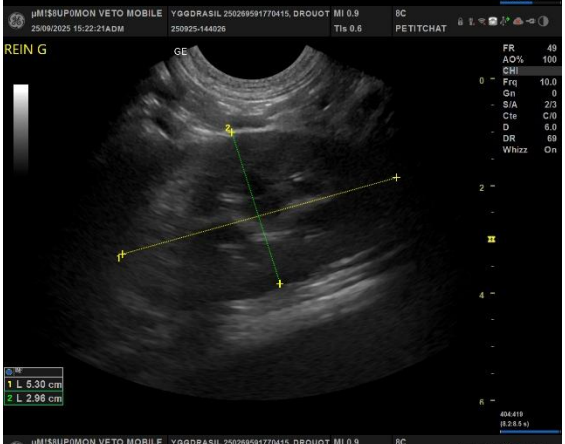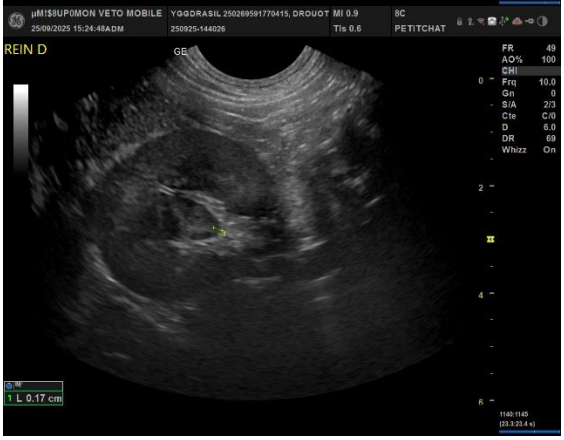
contact@monvetomobile.fr - www.monvetomobile.fr